

Dermatologische Präparate

Entnahme



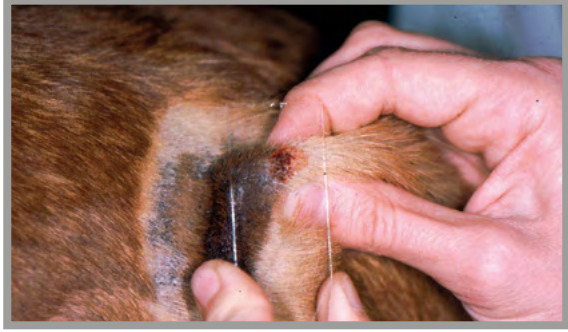

Abklatschtechnik
Vor allem bei nässenden Hautveränderungen

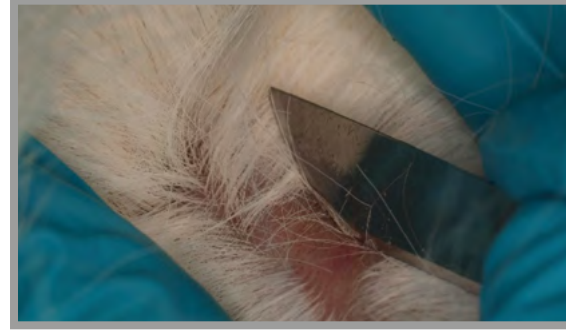

Hautgeschabsel
Vor allem zum Nachweis von Parasiten



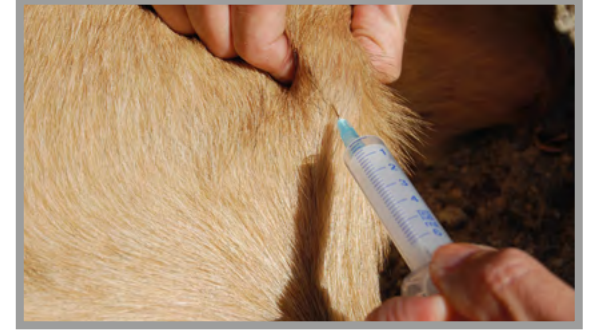

Feinnadelpunktionstechnik
Mit oder ohne Aspiration bei Pusteln oder Umfangsvermehrungen

Präparation



Ausstreichen



Lufttrocknen



Färben
Schnellfärbung: 5 x 1 Sek. in Fixier- und jede Färbelösung tauchen

Abspektorische und mikroskopische Befunde



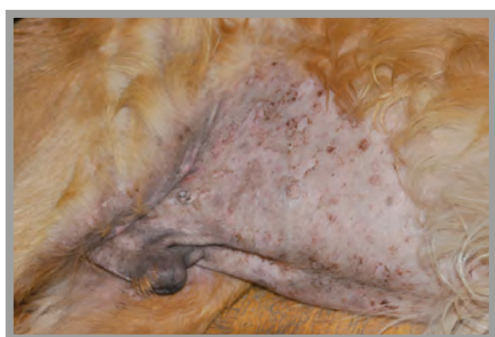

Pyodermie
Degenerierte neutrophile Granulozyten und kokkoide Bakterien



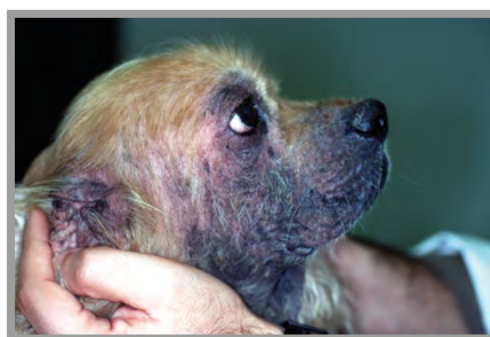

Malassezien-Dermatitis
Malassezien und Keratinschollen



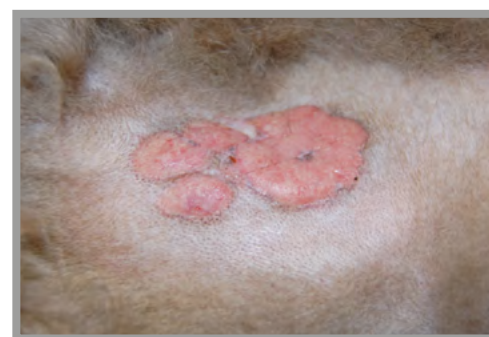

Eosinophile Plaque Katze
Eosinophile Granulozyten und Plattenepithelzellen



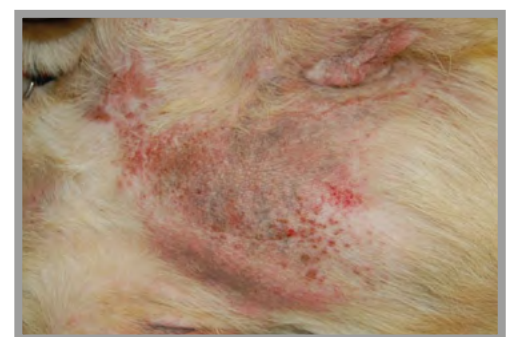

Sarkoptes-Räude
Sarkoptes-Milbe



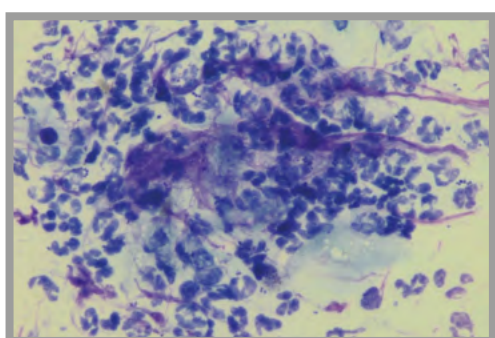

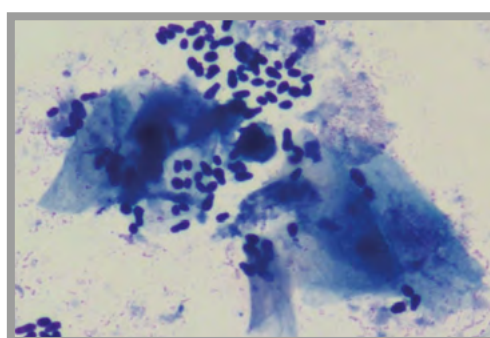

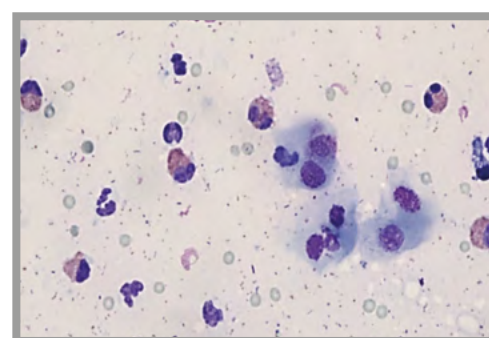

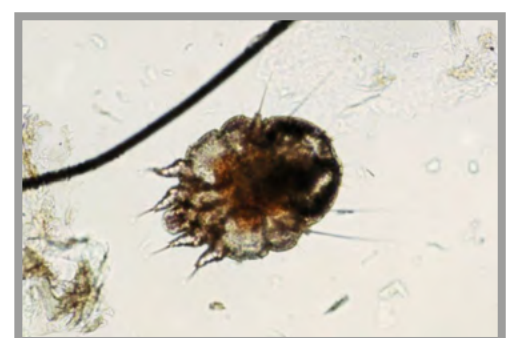

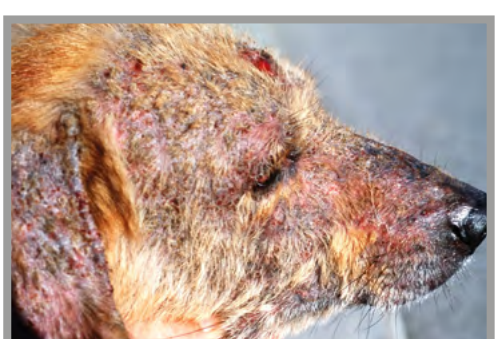

Pemphigus foliaceus
Akantholytische Zellen und neutrophile Granulozyten



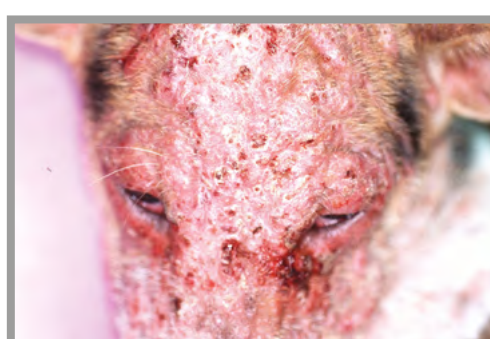

Demodikose
Demodexmilben



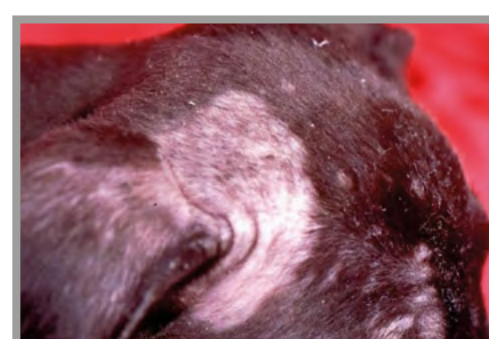

Dermatophytose
Pilzhyphe



Kutane Leishmaniose
Makrophage mit Leishmanien

