DERMATOLOGISCHE PRÄPARATE

→ Entnahme



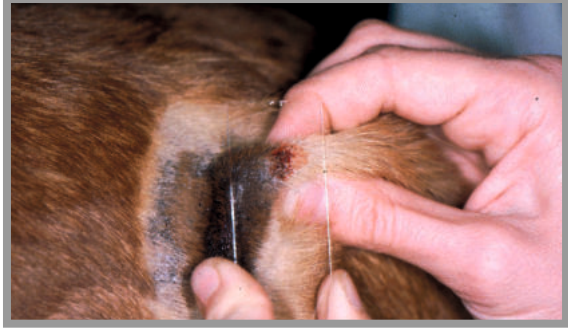

Abklatschtechnik
Vor allem bei nässenden
Hautveränderungen

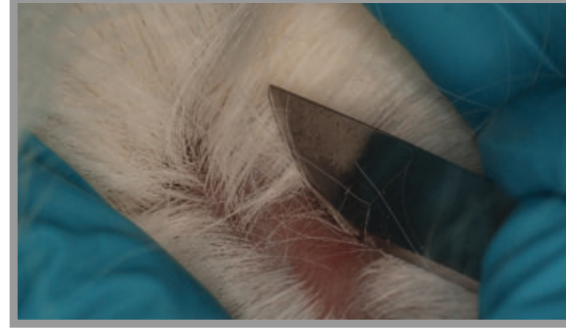

Hautgeschabsel
Vor allem zum Nachweis von
Parasiten



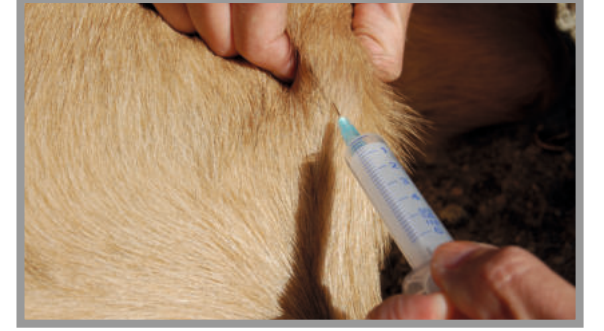

Feinnadelpunktionstechnik
Mit oder ohne Aspiration bei Pusteln oder
Umfangsvermehrungen

→ Präparation



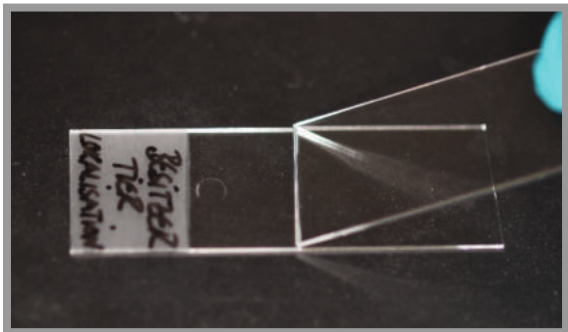

Ausstreichen

Lufttrocknen

Färben
Schnellfärbung: 5 x 1 sec in
Fixier- und jede Färbelösung tauchen

→ Klinische und mikroskopische Befunde



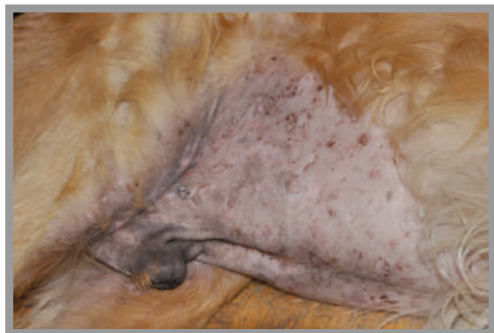

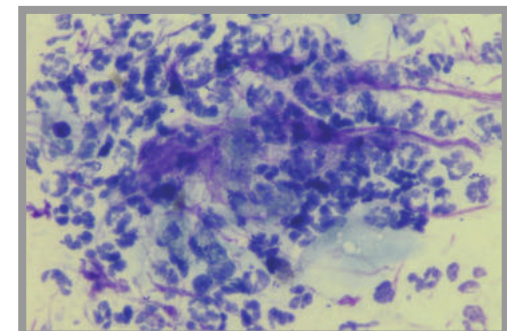

Pyodermie
Degenerierte neutrophile
Granulozyten und kokkoide
Bakterien



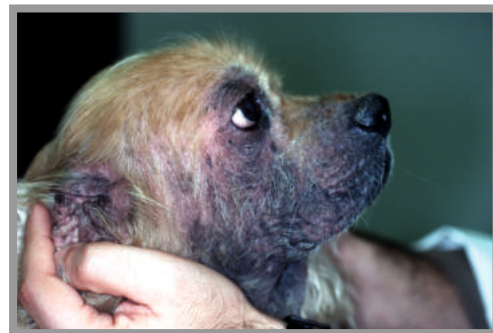

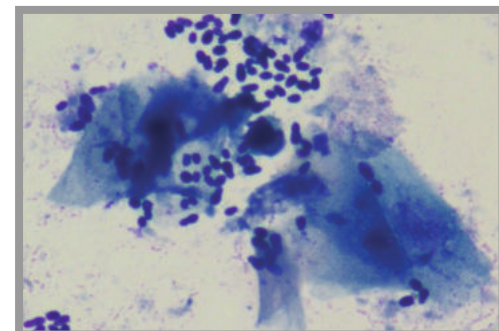

Malassezien-Dermatitis
Malassezien und Keratinschollen



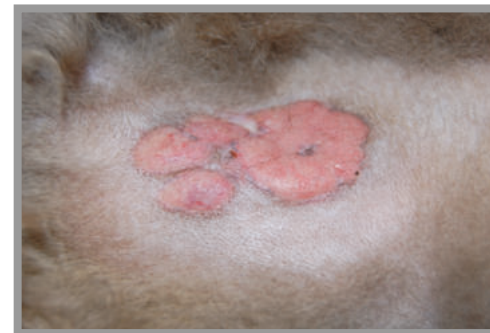

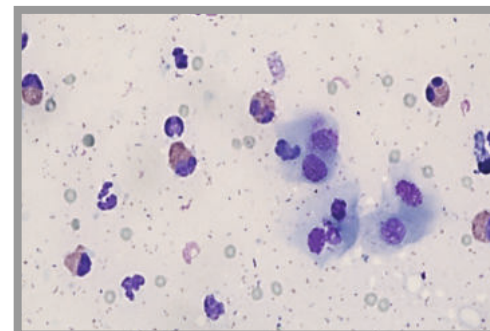

Eosinophile Plaque Katze
Eosinophile Granulozyten und
Plattenepithelzellen



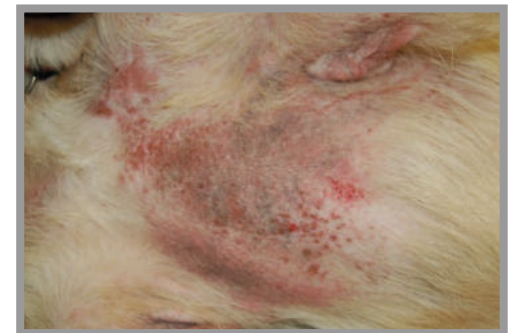

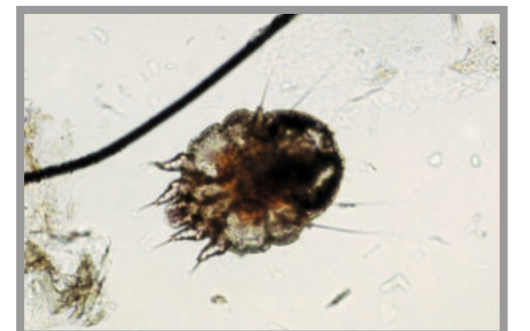

Sarkoptes-Räude
Sarkoptes-Milbe



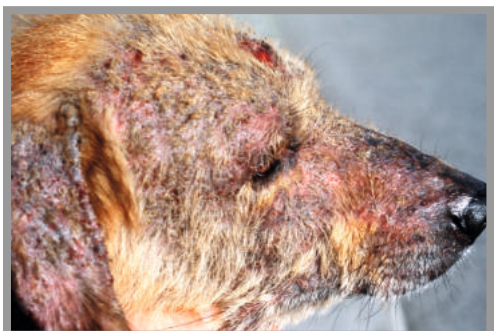

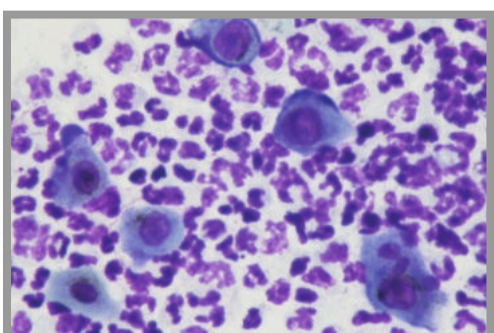

Pemphigus foliaceus
Akantholytische Zellen und
neutrophile Granulozyten



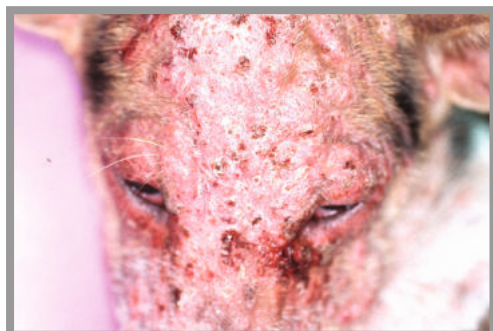

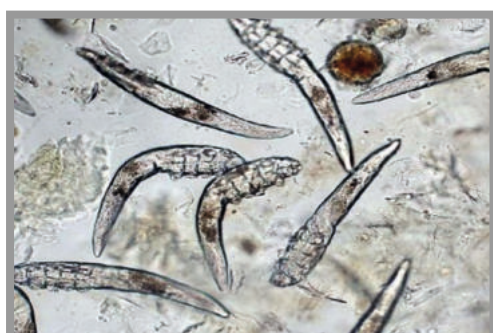

Demodikose
Demodexmilben



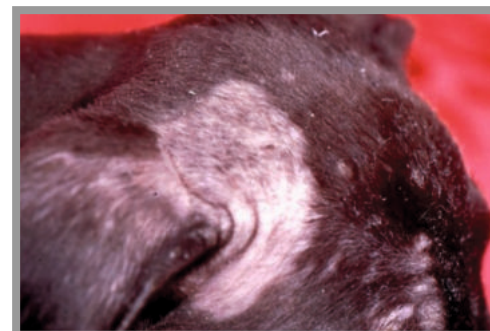

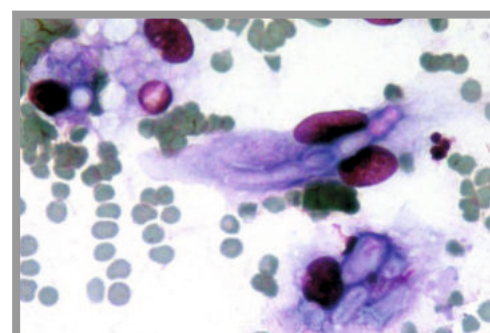

Dermatophytose
Pilzhyphe



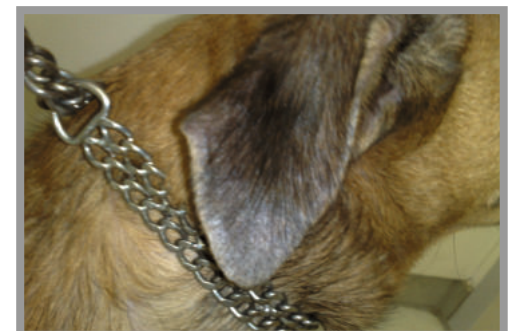

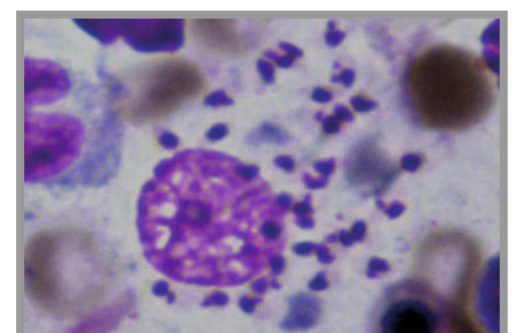

Kutane Leishmaniose
Makrophage mit Leishmanien

Stand: Januar 2022, Bildquelle: Laboklin

D Steubenstr. 4
97688 Bad Kissingen
Deutschland
Telefon +49 971 7 20 20
Fax +49 971 6 85 46
E-Mail info@laboklin.com
Internet www.laboklin.com

A Paul-Hahn-Str. 3 / D / 1
4020 Linz
Österreich
Telefon +43 732 717 24 20
Fax +43 732 717 322
E-Mail labor.linz@laboklin.com
Internet www.laboklin.com

CH Max Kämpf-Platz 1
Postfach, 4002 Basel
Schweiz
Telefon +41 61 319 60 60
Fax +41 61 319 60 65
E-Mail labor.basel@laboklin.ch
Internet www.laboklin.com